CONCORSO PUBBLICO, PER TITOLI ED ESAMI, PER LA COPERTURA DI N. 1 POSTO DI
DIRIGENTE MEDICO DISCIPLINA DI CARDIOLOGIA, A TEMPO INDETERMINATO E A
TEMPO PIENO

PROVA SCRITTA N. 1

AMILOIDOSI CARDIACA: DALLA DIAGNOSI AL TRATTAMENTO



PROVA ESTRATTA

FRANCESCO CERANOLO



CONCORSO PUBBLICO, PER TITOLI ED ESAMI, PER LA COPERTURA DI N. 1 POSTO DI
DIRIGENTE MEDICO DISCIPLINA DI CARDIOLOGIA, A TEMPO INDETERMINATO E A
TEMPO PIENO

PROVA SCRITTA N. 2

STUDIO DELLA RISERVA CORONARICA CON IMAGING



PROVA NON ESTRATTA

FRANCESCO CERAVOL

K L



CONCORSO PUBBLICO, PER TITOLI ED ESAMI, PER LA COPERTURA DI N. 1 POSTO DI
DIRIGENTE MEDICO DISCIPLINA DI CARDIOLOGIA, A TEMPO INDETERMINATO E A
TEMPO PIENO

PROVA SCRITTA N. 3

LA TACHICARDIA VENTRICOLARE: CRITERI DIAGNOSTICI E TERAPIA



Prova NON ESTRATTA

FRANCESCO CERAMELLO

TEL

PROVA PRÁTICA 1

Di 67 anni, con recente confezionamento di stomia per neoplasia vescicale, giunto in PS per febbre e dolore lombare.

All'ECG:



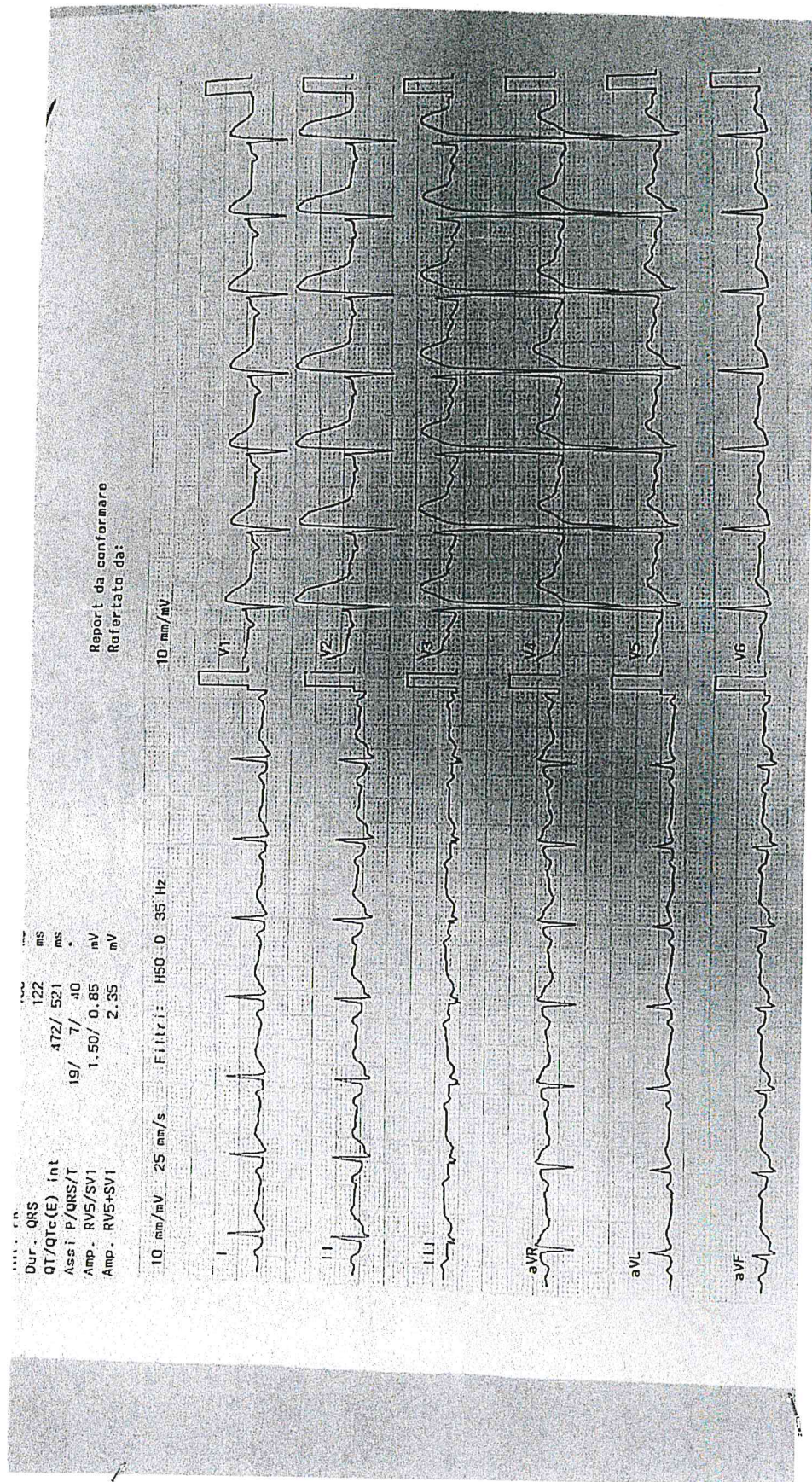

PROVA ESTRATTA

Ag. M.



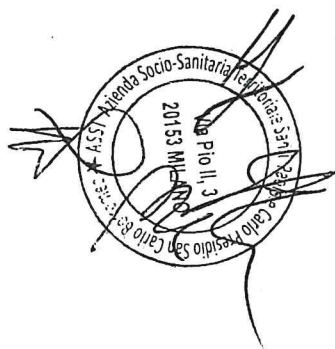

PROVA PRATICA 2

Paziente di 33 anni giunto in PS per sincope.

Zio paterno morto improvvisamente a 45 anni.

All'ecocardiocolor Doppler:



PROVA
PRATICA
NON ESTRATTA
Luis M.



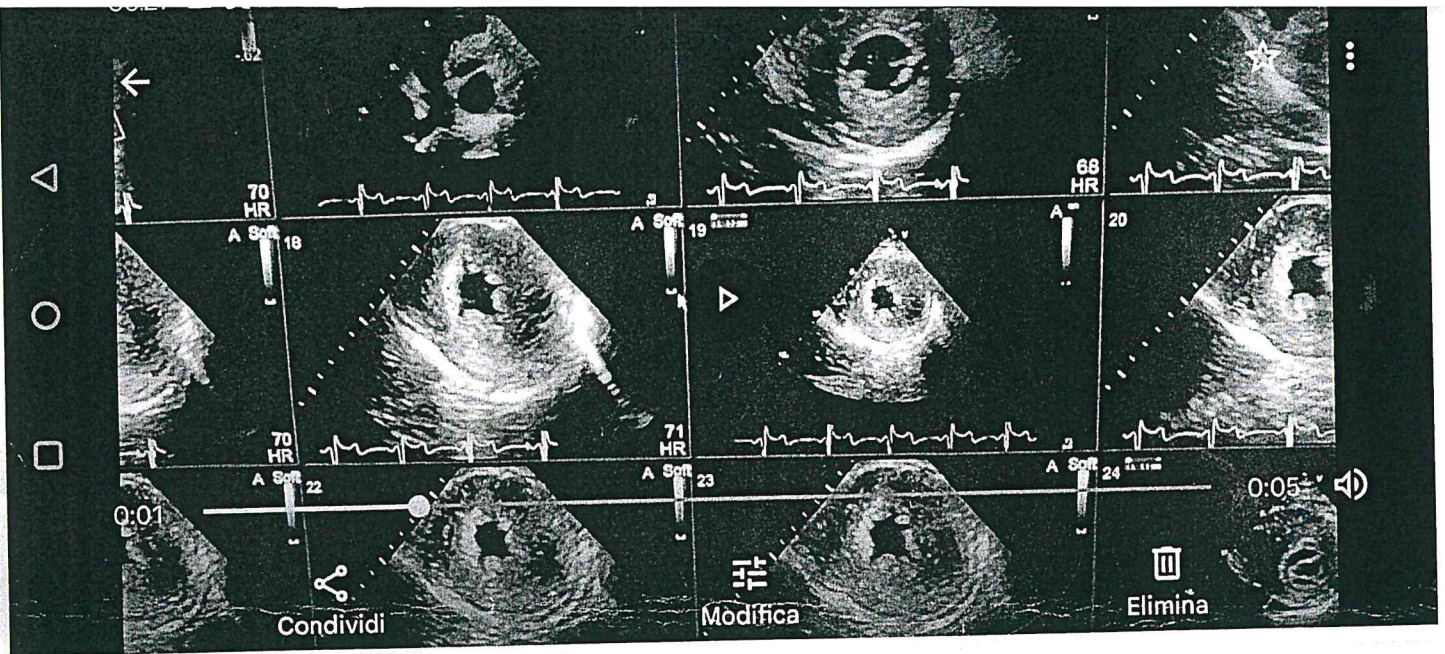

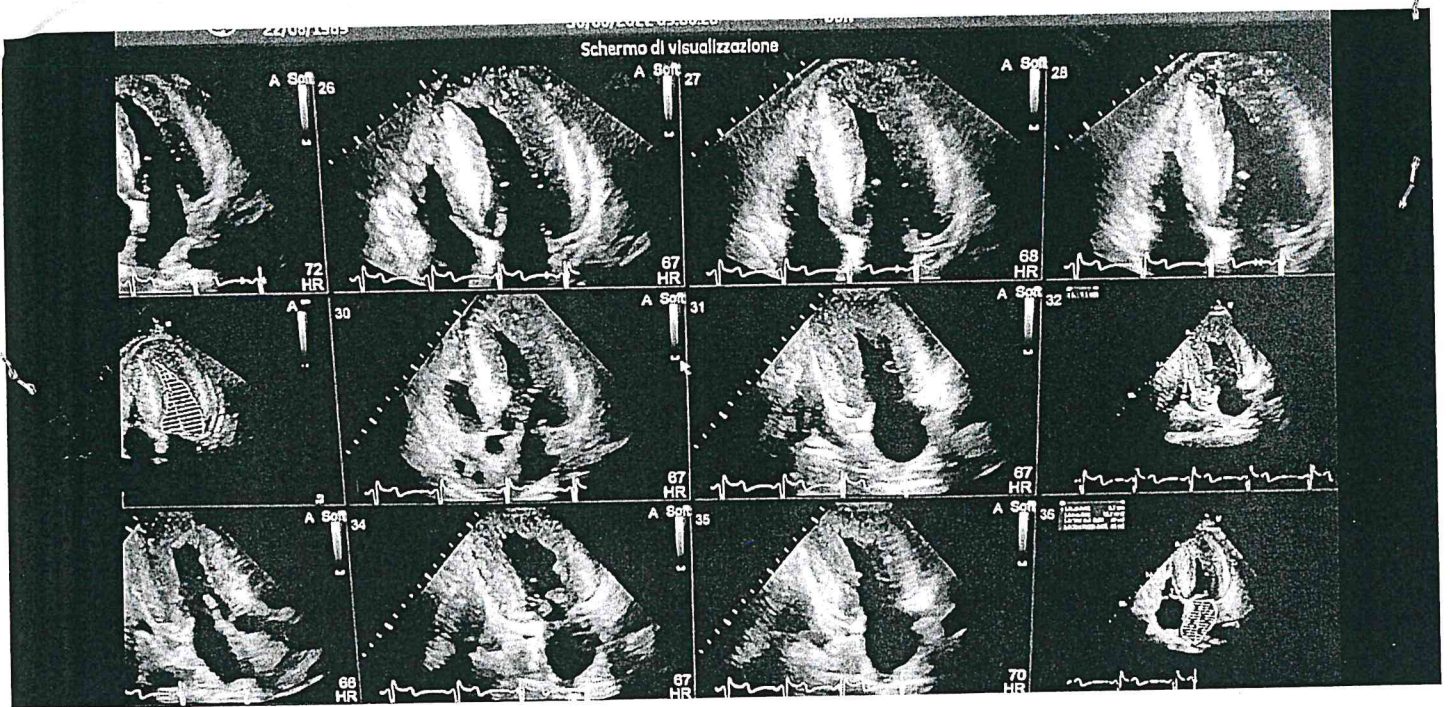

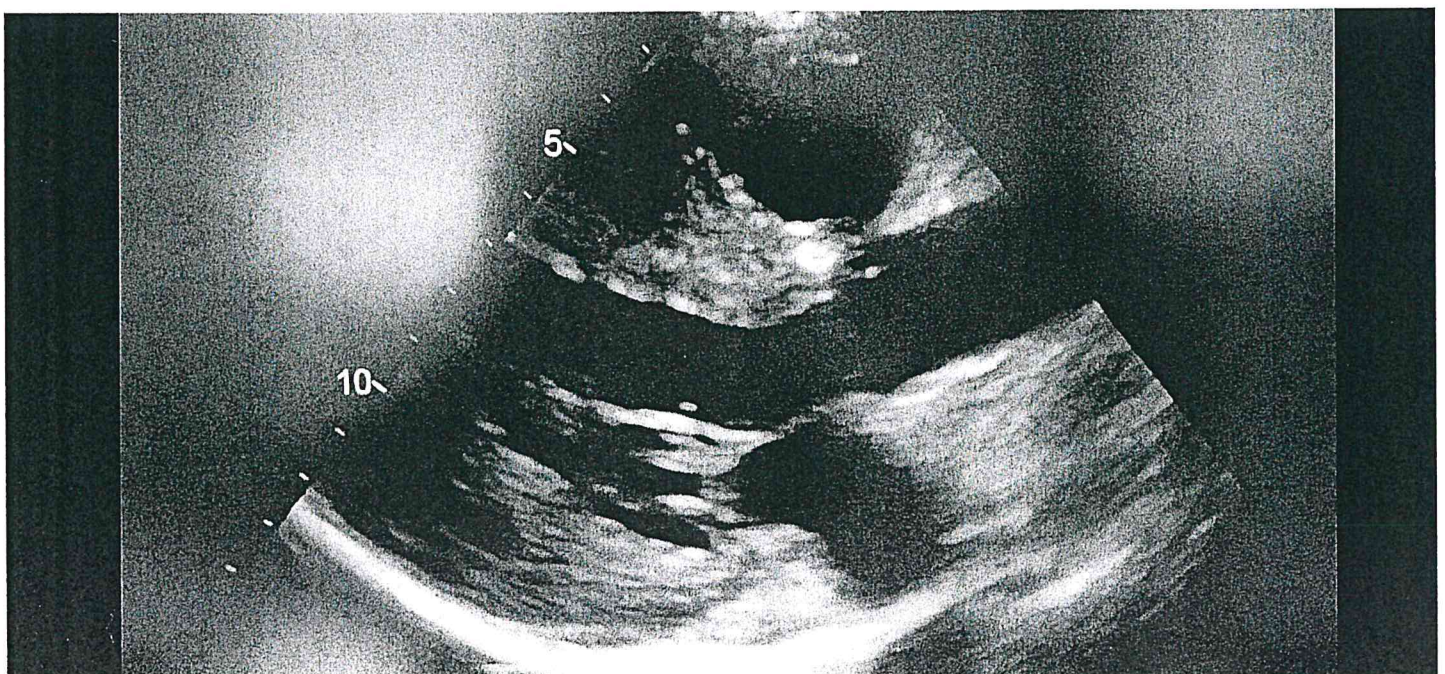

PROVA PRATICA 3

Pz donna 57 aa

**ipercolesterolemia, fumo, ipertensione arteriosa in tp con ACE inibitore
giunge in PS con dolore toracico insorto circa un'ora prima**



PROVA
PRATICA
NON ESTRATTA
A. M.

PROVA PRATICA 3



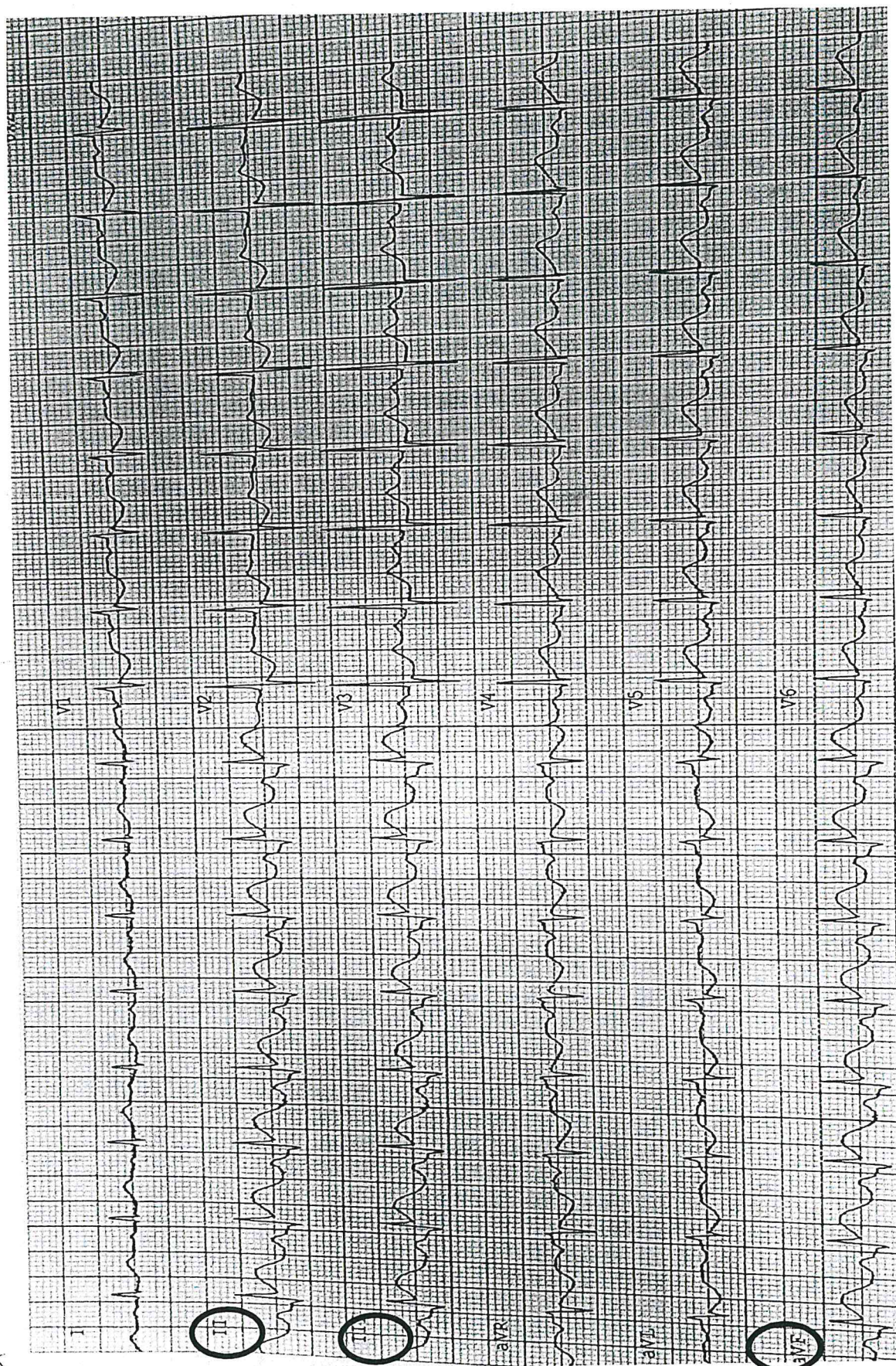

[illegible]